



Tierärztliche Untersuchung an der Fohlenschau

Untersuchung am 25. Juli 2026

Ort: Reithalle Dagmersellen

Fohlenschaunr: 15

Fohlenname: CANDY TAYLOR CH, geb. 4/18/2026

Züchter: Fink Fränzi, Sörenberg

Geschlecht: w

Allgemeinzustand: 1.0.

Nähr – und Pflegezustand: 1.0. Augen: 1.0.

Lymphknotenschwellung: ☒ Nein ☐ Ja Nasenausfluss: ☒ Nein ☐ Ja

Lunge: 1.0. Husten: ☒ Nein ☐ Ja

Haut/Haarkleid: 1.0. Durchfall: ☒ Nein ☐ Ja

Schneidezähne (Überbiss / Unterbiss / Vollständigkeit): 1.0.

Herz: 1.0. Jugularvenen anstaubar: ☒ Ja ☐ Nein

Nabel: 1.0.

~~Hodenuntersuchung*~~

~~Hoden abgestiegen und im Hodensack sichtbar~~ Ja ☐ Nein ☐

~~Beide Hoden gleich gross~~ Ja ☐ Nein ☐

Gliedmassenstellung: 1.0. Hufform: 1.0.

Auftreibungen: ☒ Nein ☐ Ja, _____

Lahmheit: ☒ Nein ☐ Ja, _____

Operative Eingriffe: ☒ Nein ☐ Ja, _____

Verhaltensstörungen: ☒ Nein ☐ Ja, _____

(z. B. Weben, Koppen)

*von einem nicht reversiblen Abstieg der Hoden aus der Bauchhöhle kann erst ab einem Alter von 6 Monaten ausgegangen werden. Ein Zurückziehen in den Leistenkanal ist auch später noch möglich. Daher werden Kontrolluntersuchungen in regelmässigen Abständen empfohlen.

(ok = entspricht der physiologischen Norm)

Stempel / Unterschrift Tierarzt


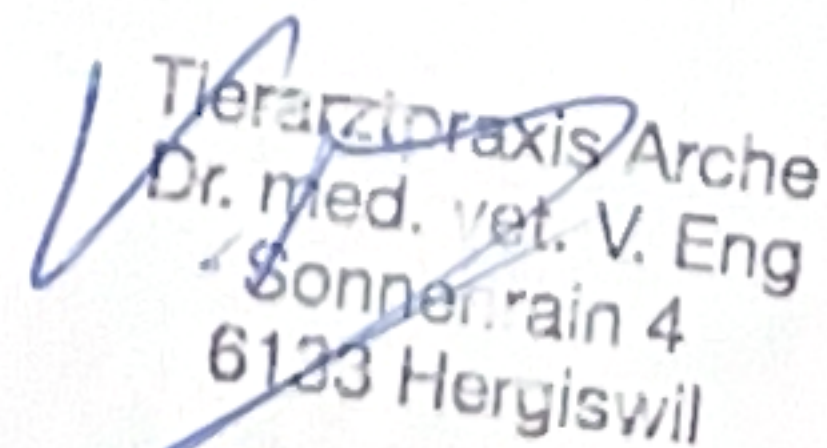

Tierarztpraxis Arche
Dr. med. vet. V. Eng
Sonnenrain 4
6133 Hergiswil