



Tierärztliche Untersuchung an der Fohlenschau

Untersuchung am 25. Juli 2026

Ort: Reithalle Dagmersellen

Fohlenschaurnr: 5

Fohlenname: CALITA di Fosso CH, geb. 5/20/2026

Züchter: Schaer Samuel, Graben

Geschlecht: w

Allgemeinzustand: 10.

Nähr – und Pflegezustand: 10. Augen: 10.

Lymphknotenschwellung: Nein ✓ Ja Nasenausfluss: Nein ✓ Ja

Lunge: 10. Husten: Nein ✓ Ja

Haut/Haarkleid: 10. Durchfall: Nein ✓ Ja

Schneidezähne (Überbiss / Unterbiss / Vollständigkeit): 10.

Herz: 10. Jugularvenen anstaubar: Ja ✓ Nein

Nabel: 10.

~~Hodenuntersuchung*~~

~~Hoden abgestiegen und im Hodensack sichtbar~~ Ja Nein

~~Beide Hoden gleich gross~~ Ja Nein

Gliedmassenstellung: 10. Hufform: 10.

Auftreibungen: Nein ✓ Ja, _____

Lahmheit: Nein ✓ Ja, _____

Operative Eingriffe: Nein ✓ Ja, _____

Verhaltensstörungen: Nein ✓ Ja, _____

(z. B. Weben, Koppen)

*von einem nicht reversiblen Abstieg der Hoden aus der Bauchhöhle kann erst ab einem Alter von 6 Monaten ausgegangen werden. Ein Zurückziehen in den Leistenkanal ist auch später noch möglich. Daher werden Kontrolluntersuchungen in regelmässigen Abständen empfohlen.

(ok = entspricht der physiologischen Norm)

Stempel / Unterschrift Tierarzt


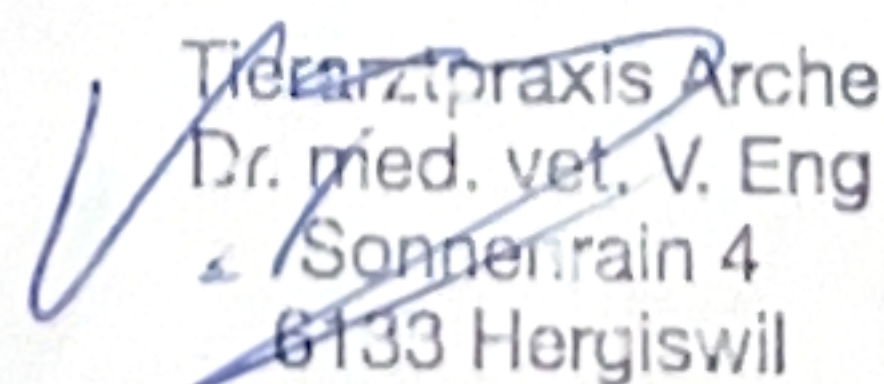

Tierarztpraxis Arche
Dr. med. vet. V. Eng
Sonnenrain 4
6133 Hergiswil