



Tierärztliche Untersuchung an der Fohlenschau

Untersuchung am 25. Juli 2026

Ort: Reithalle Dagmersellen

Fohlenschaunr: 22

Fohlenname: COMBAI ZSW CH, geb. 3/17/2026

Züchter: Zucht Sutter ZSW, Ballwil

Geschlecht: m

Allgemeinzustand: 10.

Nähr- und Pflegezustand: 10. Augen: 10.

Lymphknotenschwellung: ☒ Nein ☐ Ja Nasenausfluss: ☒ Nein ☐ Ja

Lunge: 10. Husten: ☒ Nein ☐ Ja

Haut/Haarkleid: 10. Durchfall: ☒ Nein ☐ Ja

Schneidezähne (Überbiss / Unterbiss / Vollständigkeit): 10.

Herz: 10. Jugularvenen anstaubar: ☒ Ja ☐ Nein

Nabel: 10.

Hodenuntersuchung*

Hodenabgestiegen und im Hodensack sichtbar ☒ Ja ☐ Nein

Beide Hoden gleich gross ☒ Ja ☐ Nein

Gliedmassenstellung: 10. Hufform: 10.

Auftreibungen: ☒ Nein ☐ Ja, _____

Lahmheit: ☒ Nein ☐ Ja, _____

Operative Eingriffe: ☒ Nein ☐ Ja, _____

Verhaltensstörungen: ☒ Nein ☐ Ja, _____

(z. B. Weben, Koppen)

*von einem nicht reversiblen Abstieg der Hoden aus der Bauchhöhle kann erst ab einem Alter von 6 Monaten ausgegangen werden. Ein Zurückziehen in den Leistenkanal ist auch später noch möglich. Daher werden Kontrolluntersuchungen in regelmässigen Abständen empfohlen.

(ok = entspricht der physiologischen Norm)

Stempel / Unterschrift Tierarzt


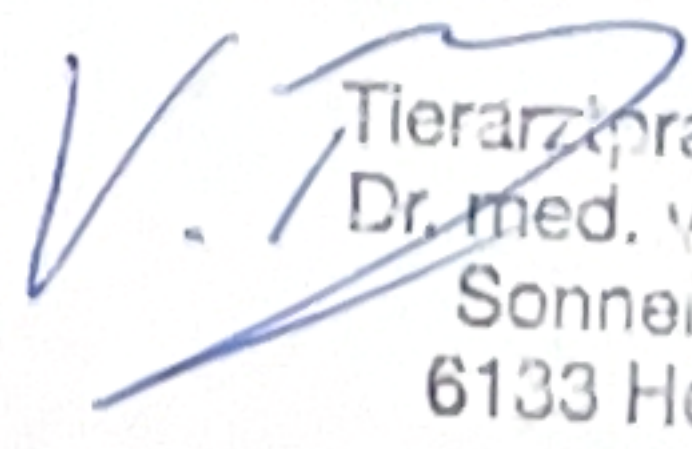

Tierarztpraxis Arche
Dr. med. vet. V. Eng
Sonnenrain 4
6133 Hergiswil